Diagnostischer Pfad



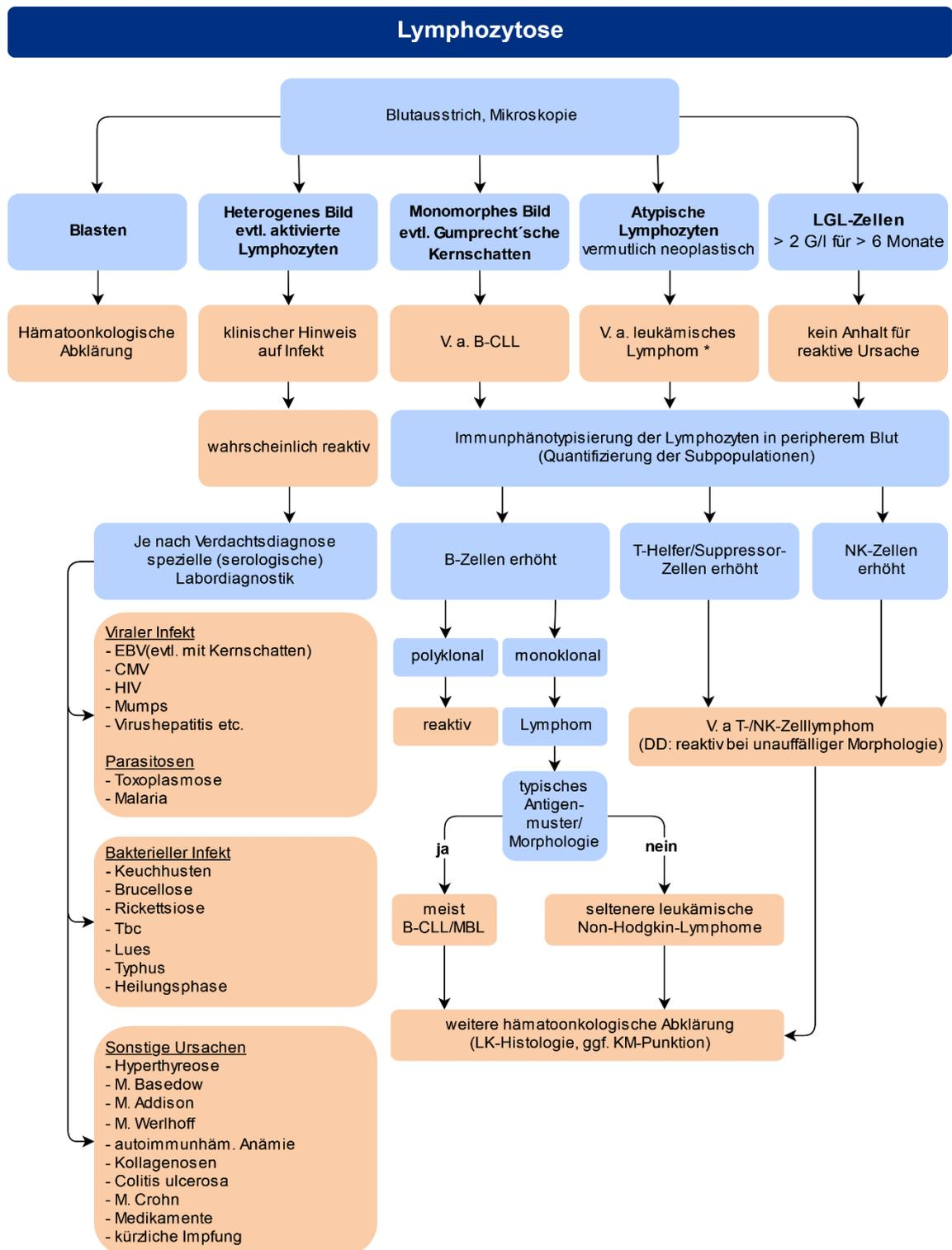

* bei typischer Morphologie
- Prolymphozytenleukämie
- Haarzell-Leukämie
- Sézary-Syndrom
- Adulte TLL
- ...

© copyright MVZ Labor 28 GmbH

DP_11_Lymphozytose_L28/ verifiziert: 02/2022